

2種類の低出力レーザー照射4回+アンチエイジング作用を持つDM薬



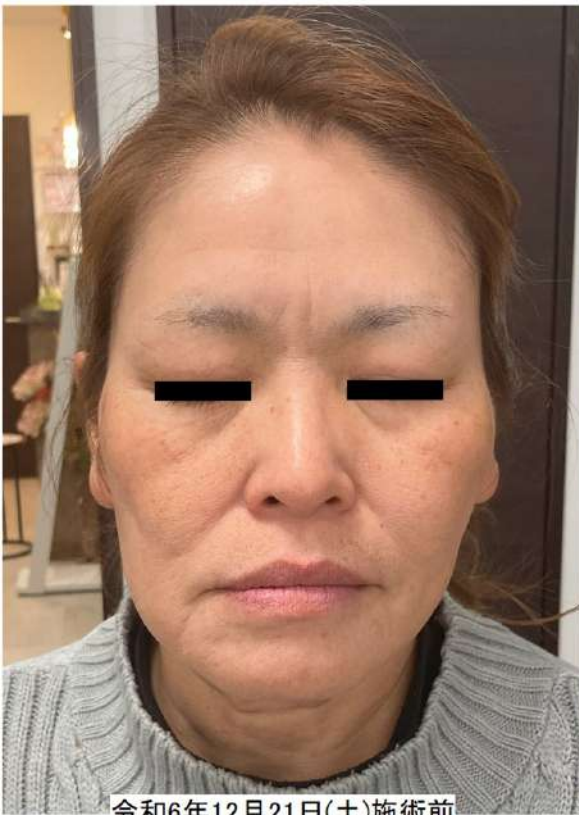

令和6年12月21日(土)施術前



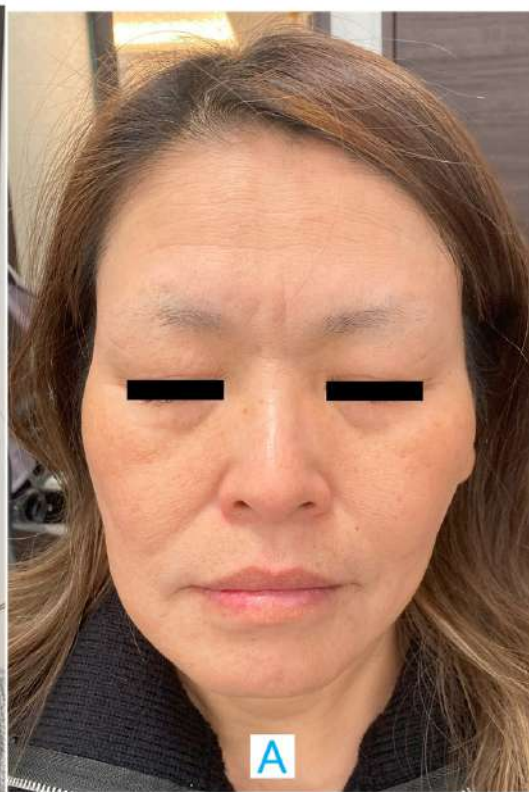

A

令和7年3月6日(木)施術前



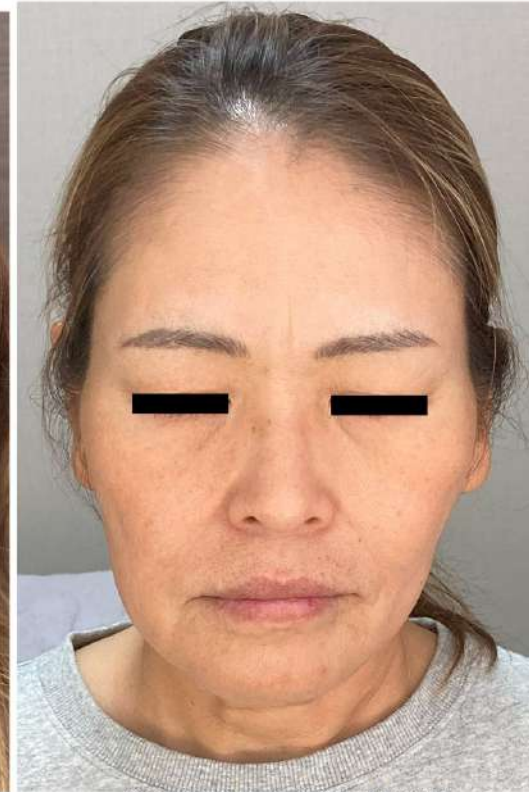

令和7年9月19日(金)施術前

→ は、等距離であることを表しています。頬骨弓外縁間距離の一致は、大きさ補正を示しています。

A は、正面像の経過画像。

B は、十分拡大すると目頭の高さが一致していることが判る筈です。4本の水平線を引くことで高さ比較をできるようにした画像です。

主な所見: 鼻柱・鼻翼下縁不変 a

① 口唇・口角の挙上 b c

② 下顎下縁の挙上 d

③ Jawlineの先鋭化

④ 両頬ボリューム減少

⑤ 以上より小顔化達成

⑥ 左右差(下顎右方偏位)改善

⑦ 人中短縮 a b c と小鼻化 →

⑧ トーンアップ

⑨ エレガンスの回復



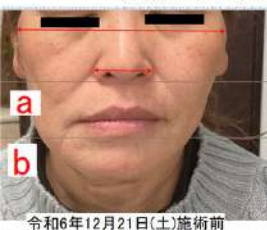

令和6年12月21日(土)施術前



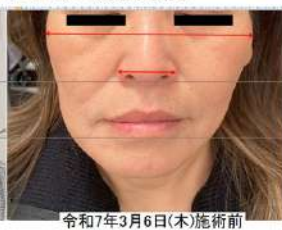

令和7年3月6日(木)施術前



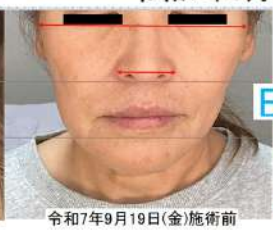

令和7年9月19日(金)施術前



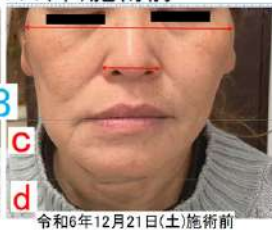

令和6年12月21日(土)施術前



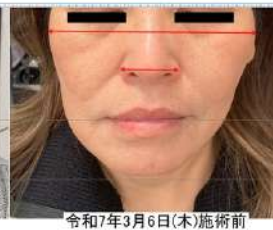

令和7年3月6日(木)施術前



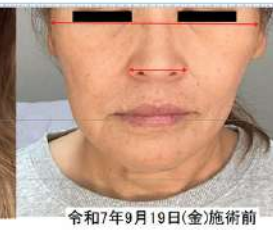

令和7年9月19日(金)施術前

B

c

d