



令和6年4月18日(木)施術前3  
フラクショナルレーザー(ノンアブレイティブ)及びヒールレーザートーンング3回施術後

令和6年6月16日(日)施術後3

眉、眼裂、耳朶、鼻頭と鼻翼、口唇・口角及び耳朶外縁-対側頬部外縁が一致する様に大きさを調整して、6月23日の画像に7月20日の画像をドラッグして重ねた結果が下の画像である。

赤矢印が示すように

①口唇・口角、特に口角が挙上しており、人中(鼻翼下縁～赤唇)間の距離が短縮している。

白矢印が示すように

②下顎下縁及び左フェイスラインが顕著にリフトアップしており、3回のフラクショナルノンアブレイティブレーザー及びヒールレーザートーンング施術によって、驚くべきタイトニング(引き締め効果)及びリフトアップが認められた。



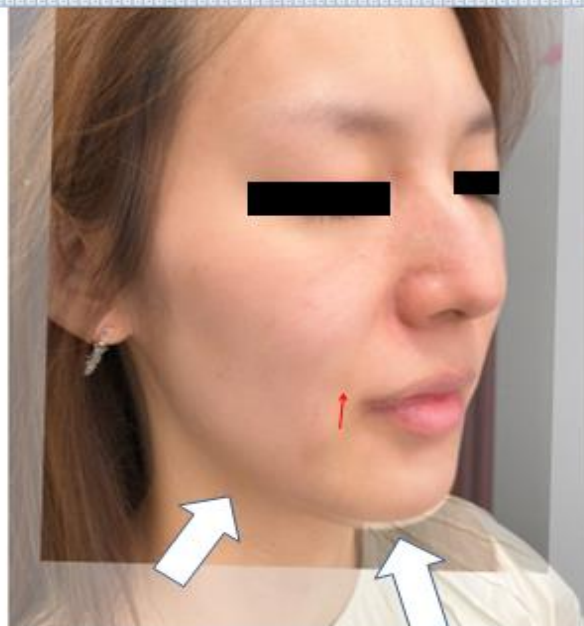

令和6年4月18日(木)施術前3



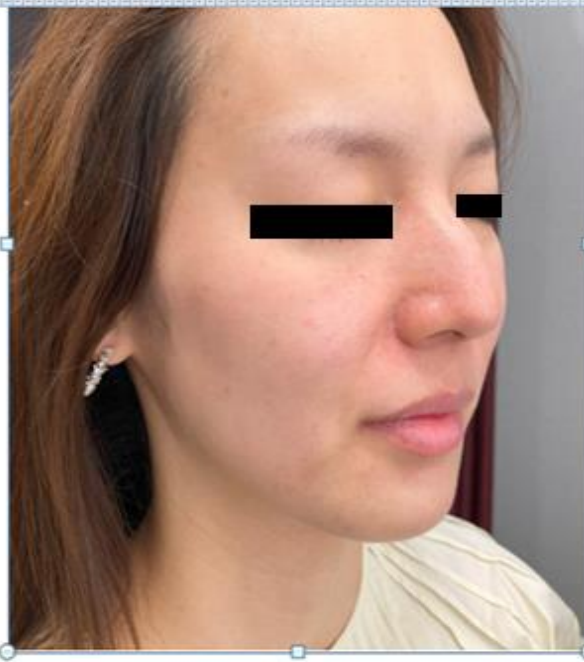

令和6年6月16日(日)施術後3