

高出力レーザーによる指甲のシミ取り後経過

4ヶ月後には、ご覧のように2か所のシミは、ほぼ完全に褪色しています。



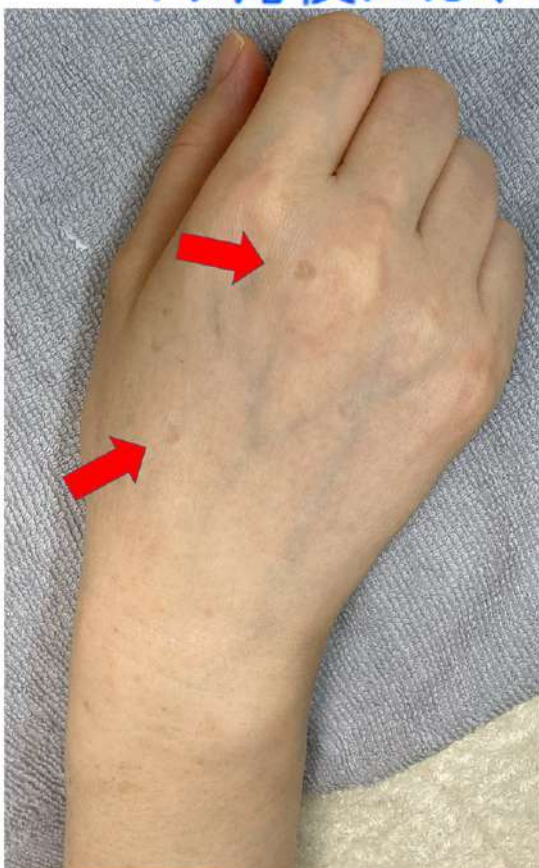

令和7年10月1日(水)施術前



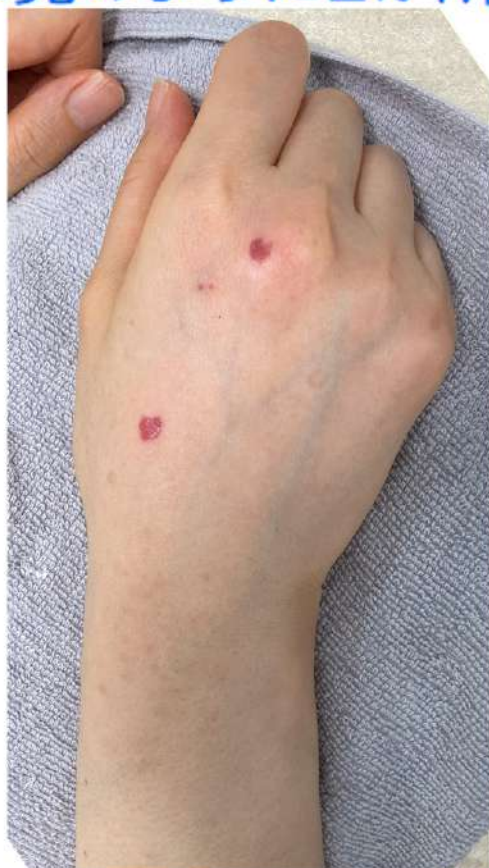

令和7年10月1日(水)施術後



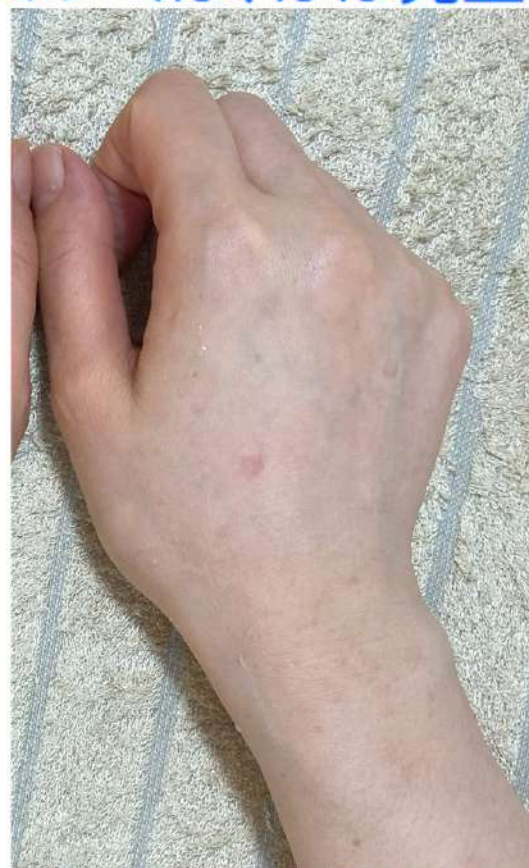

令和7年11月2日(日)診察時



令和8年2月7日(金)診察時