



令和6年5月4日(土)施術前2

眉、眼裂、鼻頭・鼻翼、耳、口唇・口角及び耳介外縁—対側頬部外縁が一致するように(但し、鼻頭・鼻翼、耳、口唇・口角の位置は施術により移動することがよく認められるので、眉及び眼裂が最優先され、次いで耳、鼻頭・鼻翼が優先される)画像の大きさを調整し、5月11日の画像に7月27日の画像をドラッグして重ねると、以下の結果が得られた。

- ①口唇及び口角の挙上が認められた。
- ②下顎下縁及びフェイスラインの挙上が認められた。
- ③下記、青○部分のボリュームが減少しており、フェイスラインが左下に対しての凸曲線が、徐々に直線に近づいている。
以上より、鼻下—上口唇上縁・下口唇下縁—下顎下縁の短縮及びフェイスラインのリフトアップを認めた。
- ④また、以上から小顔化が進んでいることが判る。さらには、肌のトーンアップも進んでいるだけでなく、眼窩下の顔の面積が小さくなり、眉、目及び鼻で形成される三角が顔に占める割合が大きくなってきており、表情のバランスが良くなっている。



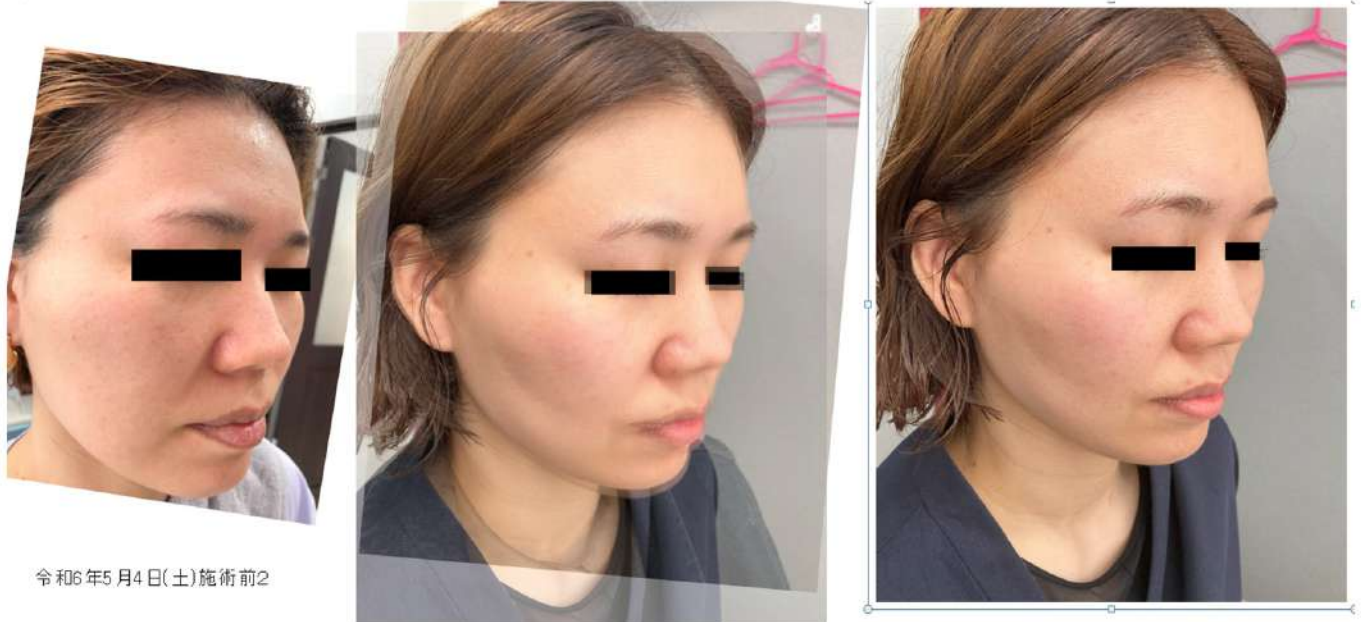

令和6年5月4日(土)施術前2



令和6年5月4日(土)施術前3

令和6年6月1日(土)施術前3

令和6年6月20日(木)施術前3

お得な美肌・小顔セット2回施術の結果

Tighteningによる **下顎の後上方移動・小顔化**