

当院の特殊レーザーのみでこんなにも若返る



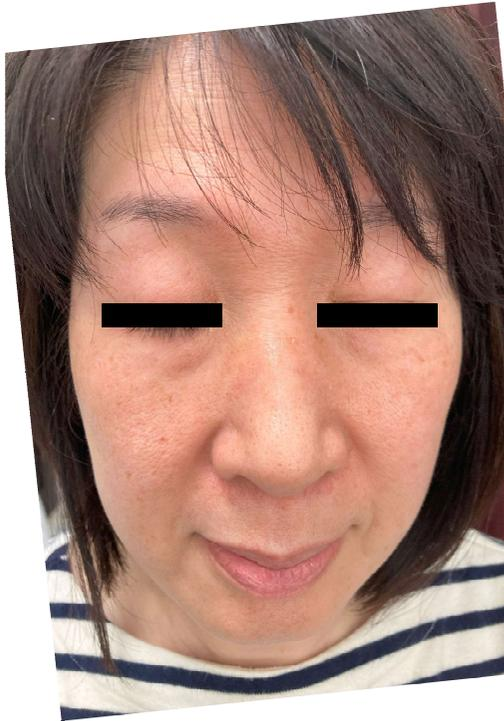

令和6年4月20日(土)施術前



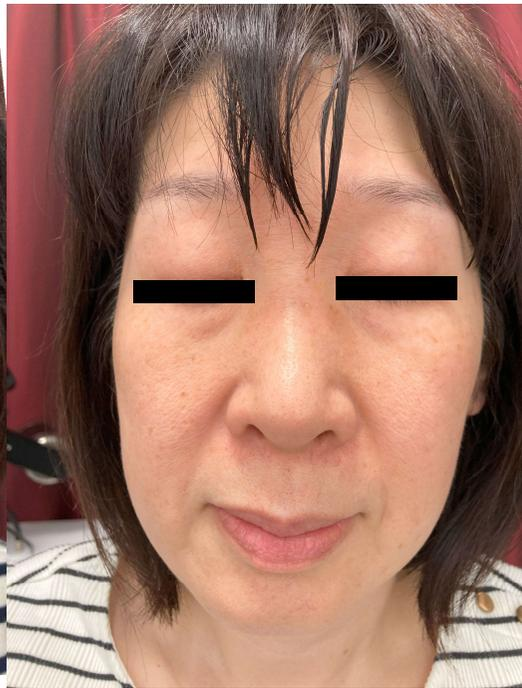

令和6年5月10日(金)施術前



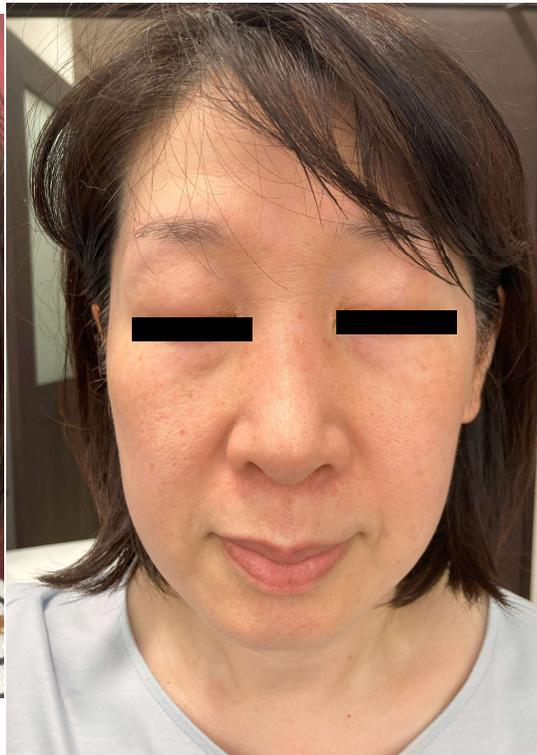

令和6年6月7日(金)施術前



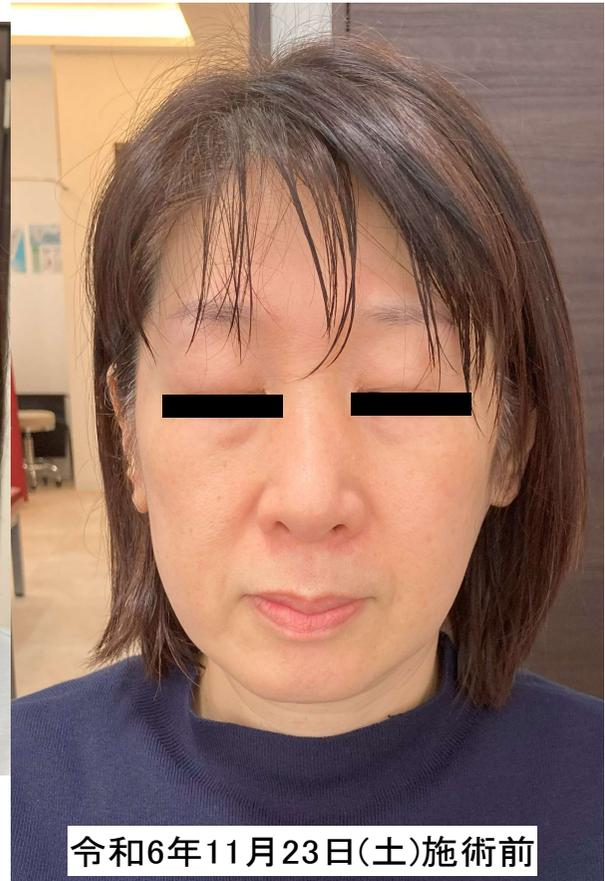

令和6年11月23日(土)施術前

眼窩下縁(目玉の下の横線)の下、つまり鼻、唇、頬及び人中(鼻の下一唇の上)が、縮小または短縮していることが良くわかりますよね！！

尚、両頬骨外縁間距離が一致するように大きさを揃えています。